

REUNIÓN PRESENCIAL EN HU INFANTA LEONOR  
(Avda. Gran Vía del Este, 80, 28031 Madrid)

RETRANSMITIDA EN DIRECTO POR STREAMING:  
[www.dermautoinmunes.com](http://www.dermautoinmunes.com)

22 DE MAYO DE 2025



Hospital Universitario  
**Infanta Leonor**

Hospital Virgen  
de la Torre

# 9ª REUNIÓN GEDEAS

GRUPO ESPAÑOL DE DERMATOLOGÍA EN LAS ENFERMEDADES AUTOINMUNES SISTÉMICAS

*Compartiendo conocimiento  
y experiencias*

# 9ª REUNIÓN GEDEAS

GRUPO ESPAÑOL DE DERMATOLOGÍA EN LAS ENFERMEDADES AUTOINMUNES SISTÉMICAS

Estimados compañeros y amigos:

De nuevo, con gran satisfacción os anunciamos y damos la bienvenida a la **9ª Reunión del Grupo Español de Enfermedades Autoinmunes y Sistémicas (GEDEAS)** que se celebrará de forma presencial y también se retransmitirá en directo por streaming el jueves día **22 de mayo de 2025**.

Poco a poco se van consolidando las reuniones del GEDEAS con éxito de participación y asistencia, y llegamos a la novena, con la misma ilusión y energía que sentimos en la primera. El día siguiente se celebra el Curso sobre Enfermedades Autoinmunes, el asistente podrá beneficiarse de las dos actividades, y este es el deseo de los organizadores. Creemos que ambas se complementan y constituyen una excelente oportunidad para profundizar en el campo de las enfermedades autoinmunes y que además de la piel involucran otros órganos y sistemas. Además, de esta forma, tanto puede beneficiarse el neófito en estas enfermedades como el más experto en ellas.

Queremos agradecer la colaboración de la AEDV y os animamos a todos a asistir y participar con vuestros trabajos científicos en forma de comunicaciones libres, e intentaremos no defraudaros.

¡Os esperamos!

**Mª Elena de las Heras Alonso**  
Coordinadora del GEDEAS

**María Castellanos González**  
Secretaria del GEDEAS

## SEDE DE LA REUNIÓN CIENTÍFICA

Reunión presencial: Salón de Actos. HU Infanta Leonor. Madrid

Reunión en directo por streaming: [www.dermautoinmunes.com](http://www.dermautoinmunes.com)

## INSCRIPCIONES

A través de la web: [www.dermautoinmunes.com](http://www.dermautoinmunes.com)

El periodo de inscripción finalizará el **19 de mayo de 2025**

## CONTACTO

- Consultas directas a la Coordinadora del GEDEAS:  
[Elena.heras@salud.madrid.org](mailto:Elena.heras@salud.madrid.org)
- Secretaría técnica: [loki5@lokidimas.com](mailto:loki5@lokidimas.com)



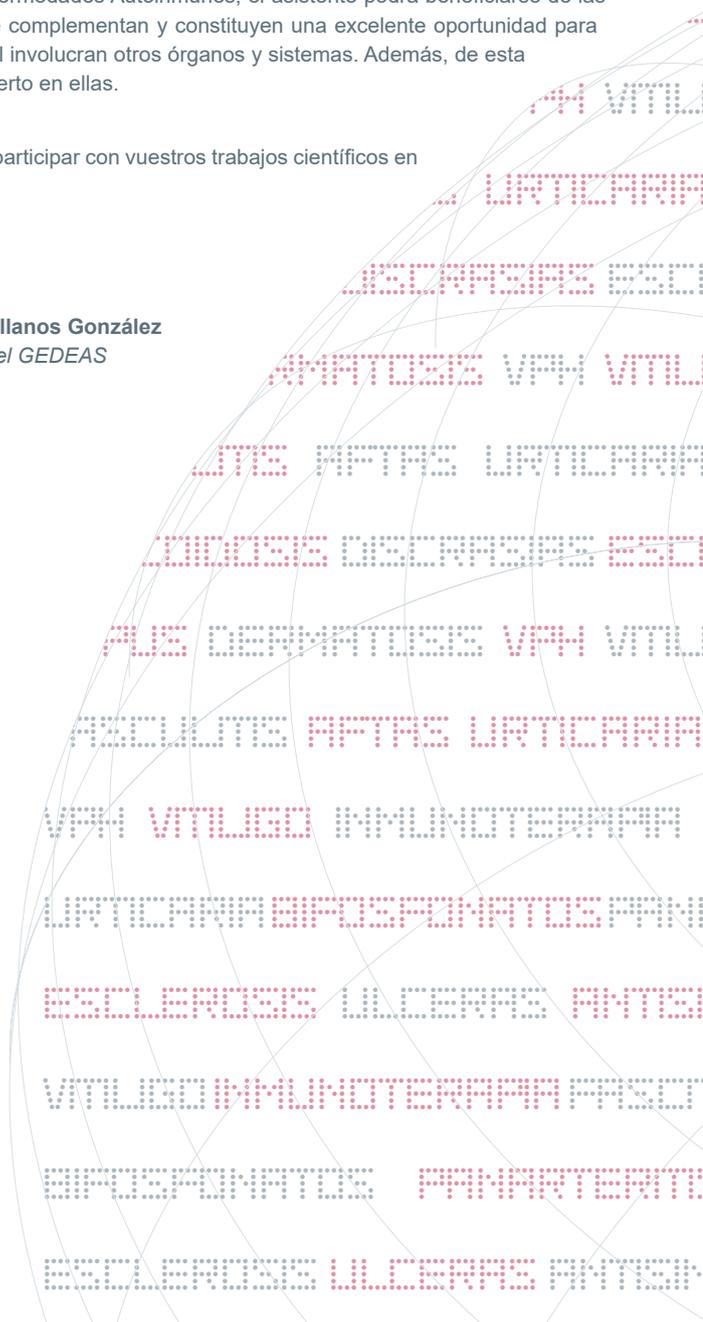

# 9ª REUNIÓN GEDEAS

GRUPO ESPAÑOL DE DERMATOLOGÍA EN LAS ENFERMEDADES AUTOINMUNES SISTÉMICAS

## PROGRAMA CIENTÍFICO

Moderadoras: Dra. Concepción Postigo Llorente\* y Dra. Ana Bauza Alonso\*\*

\*Hospital Universitario 12 de octubre. Madrid. \*\*Hospital Universitario Son Espases. Palma.

15:30 **Café**

16:00 **Inauguración**

16:15 **Conferencia magistral: What's New and Hot in Cutaneous Autoimmune Diseases**

*Ruth Ann Vleugels.*

*Profesora en Harvard Medical School.*

16:45 **Discusión**

17:00 **Bloque de casos clínicos**

17:00 **Placa alopecica en una paciente con esclerosis sistémica cutánea limitada**

*Carlos Calvo Asín, Cavestany Rodríguez R, Puig Buendía J, Garrido Ruiz M, Postigo Llorente C, Velasco Tamariz V.*

*HU 12 de Octubre. Madrid.*

17:08 **Manos de mecánico: caracterización clínica en una serie retrospectiva**

*Vicente Peris Espino<sup>1</sup>, Bielsa Marsol I<sup>1</sup>, Casafont Solé I<sup>2</sup>, Font Urgelles J<sup>2</sup>, Riveros Frutos A<sup>3</sup>, Quer Pi-Sunyer A<sup>3</sup>, Millán Billi P<sup>4</sup>, Carrascosa Carrillo JM<sup>1</sup>.*

*<sup>1</sup>Servicio de Dermatología; <sup>2</sup>Servicio de Reumatología; <sup>3</sup>Servicio de Anatomía Patológica; <sup>4</sup>Servicio de Neumología. HU Germans Trias i Pujol. Badalona (Barcelona).*

17:16 **Trastornos esclerodermiformes en el paciente oncológico**

*José Ángel Amat Sánchez<sup>1</sup>, Mayor Iburguren AP<sup>1</sup>, Sendagorta Cudos E<sup>1</sup>, Vergara Barriá FA<sup>1</sup>, Fiz Benito E<sup>1</sup>, Vidal González A<sup>1</sup>, Sánchez Orta A<sup>1</sup>, Hato Salmón L<sup>2</sup>, Hincapié Baena V<sup>2</sup>, López Alcázar S<sup>1</sup>, Escudero Tornero R<sup>1</sup>, Sobral Costas T<sup>1</sup>, Pena López M<sup>1</sup>, Dávila Panzano M<sup>1</sup>, Alfonso Álvarez A<sup>1</sup>, Herranz Pinto P<sup>1</sup>.*

*<sup>1</sup>Servicio de Dermatología; <sup>2</sup>Servicio de Anatomía Patológica. HU La Paz. Madrid.*

17:24 **Si puedes curar, cura. Si no puedes curar, consuela. Calcifilaxis no urémica de patrón proximal (eutrophication): un nexo sistémico entre la obesidad, las úlceras y el calcio**

*Juan de Luque Fernández, Suárez Vergne I, Ballesteros Antúnez A, Mochón Jiménez C, Sánchez Sánchez R, Galán Gutiérrez M, Vélez García-Nieto A, Juan Cencerrado M.*

*UGC Dermatología y UGC Anatomía Patológica. HU Reina Sofía. Córdoba.*

17:32 **Morfea y fascitis eosinofílica: presentación de 3 casos y revisión del manejo terapéutico**

*Lluís Rusiñol Batlle, Castellví I, Puig L, Roé E.*

*Servicio de Dermatología. H de la Santa Creu i Sant Pau. Barcelona.*

17:40 **Discusión**

17:45 **Piel y mucosas, claves para el diagnóstico definitivo de un síndrome autoinmune multiorgánico paraneoplásico**

*Juan Luis Castaño Fernández, Grau Pérez M, Sánchez Gutiérrez I, Ortiz Berciano V, Caballero Linares CF, Fajardo Lucena L, Pich-Aguilera Blasco M, Ramos Caballo M, Sánchez Arjona M, Nájera Botello L, Cabeza Martínez R.*

*HU Puerta de Hierro-Majadahonda. Majadahonda (Madrid).*

17:53 **Afectación mucocutánea en vasculitis de grandes vasos: a propósito de tres casos**

*Daniel Vírveda González<sup>1</sup>, Ana Isabel Ramos Lisboa<sup>2</sup>*

*<sup>1</sup>Servicio de Dermatología. H Can Misses. Eivissa. <sup>2</sup>Servicio de Reumatología. HGU Gregorio Marañón. Madrid.*

18:01 **Fascitis eosinofílica**

*Enric Piqué Duran<sup>1</sup>, Ruedas Martínez A<sup>1</sup>, Cuéllar Armas AP<sup>2</sup>, Redondo Romero C<sup>3</sup>, Durán Hernández MC<sup>2</sup>, Calderón Goercke M<sup>3</sup>, García-González DJ<sup>4</sup>, García Vázquez O<sup>2</sup>.*

*<sup>1</sup>Sección de Dermatología; <sup>2</sup>Servicio de Patología; <sup>3</sup>Sección de Reumatología; <sup>4</sup>Servicio de Medicina Interna. H Dr. José Molina Orosa de Lanzarote.*

18:09 **Hidroxicloroquina y fotoprotección: nuevas perspectivas en un fármaco clásico**

*Luis Alfonso Pérez González<sup>1</sup>, Aguilera Arjona J<sup>3</sup>, Martínez Pascual MA<sup>2</sup>, Toledano Macías E<sup>2</sup>, Jara Laguna C<sup>2</sup>, Hernández Bule ML<sup>2</sup>.*

*<sup>1</sup>Servicio de Dermatología. HU Ramón y Cajal. Madrid; <sup>2</sup>Instituto Ramón y Cajal de Investigación Sanitaria (IRyCIS). Laboratorio de Fotoradiología y Bioelectromagnetismo. Madrid. <sup>3</sup>Centro de Investigaciones Médico Sanitarias (CIMES). Universidad de Málaga.*

18:17 **Perdiendo la cabeza en el diagnóstico diferencial: cuando la arteritis de células gigantes se manifiesta también en el cuero cabelludo.**

*Lucía Martínez Rozas<sup>1</sup>, Castellanos González M<sup>1</sup>, Jumilla Martínez GM<sup>1</sup>, Méndez Valdés A<sup>1</sup>, de Benito Mendieta S<sup>1</sup>, de la Vega Ruiz D<sup>1</sup>, Griffiths Acha JS<sup>1</sup>, Alonso Rodríguez I<sup>1</sup>, Añíbarro Vega JM<sup>1</sup>, López Estebanz JL<sup>1</sup>.*

*HU Fundación Alcorcón. Alcorcón (Madrid).*

18:25 **Discusión**

- 18:30 **Inhibidores de Janus quinasa como alternativa efectiva y segura para el liquen plano oral: serie de casos**  
Nalia Domínguez Lirón<sup>1</sup>, González Villanueva I<sup>1</sup>, Niveiro de Jaime M<sup>2</sup> y Blanes Martínez MM<sup>1</sup>.  
<sup>1</sup>Servicio de Dermatología. HGU Dr. Balmis. Alicante. ISABIAL; <sup>2</sup>Servicio de Anatomía Patológica. HGU Dr. Balmis. Alicante.
- 18:38 **Serie de 5 pacientes con dermatomiositis TIF-1γ paraneoplásica en el Hospital Universitario Son Espases**  
Laura Moreno Hernández<sup>1</sup>, Calvo Sanz L<sup>2</sup>, Solá Truyols AA<sup>1</sup>, Martorell Moreau CM<sup>1</sup>, Olmos García MN<sup>1</sup>, Munar Llabres A<sup>1</sup>, Bauza Alonso AF<sup>1</sup>.  
<sup>1</sup>Servicio de Dermatología; <sup>2</sup>Servicio de Reumatología. HU Son Espases. Palma.
- 18:46 **Dermatosis inflamatoria lineal adquirida autolimitada inducida por la firma de interferón tipo I: un posible mecanismo fisiopatológico**  
Ane Carrera Gabilondo<sup>1</sup>, Álvarez Gigli L<sup>2</sup>, Antoñanzas J<sup>1</sup>, de Andrea CE<sup>2</sup>, España A<sup>1</sup>.  
<sup>1</sup>Departamento de Dermatología; <sup>2</sup>Departamento de Anatomía Patológica. Clínica Universidad de Navarra. Pamplona.
- 18:54 **Estudio de las características cutáneas y sistémicas de pacientes con dermatomiositis según su perfil serológico**  
Júlia Mercader Salvans<sup>1</sup>, de los Santos Juanes JC<sup>2</sup>, Podlipnik S<sup>3</sup>, Giavedoni P<sup>3</sup>, Bosch Amate X<sup>3</sup>, Mascaró Galy JM<sup>3</sup>.  
<sup>1</sup>Servicio de Dermatología. HU de Canarias. Santa Cruz de Tenerife; <sup>2</sup>Facultad de Medicina. H Clínic, Universitat de Barcelona. Barcelona; <sup>3</sup>Servicio de Dermatología. H Clínic de Barcelona. Universitat de Barcelona, Barcelona.
- 19:02 **“Eosinófilos a la naranja”. Serie de tres casos de fascitis eosinofílica en nuestro centro**  
Emilio del Río Pena<sup>1</sup>, Chavarría Mur E<sup>1</sup>, Gamo Guerrero M<sup>1</sup>, Roca Martiartu A<sup>1</sup>, Argüello Marcos B<sup>1</sup>, Álvarez Rodríguez F<sup>2</sup>, Mauleón Fernández C<sup>1</sup>, de la Cueva Dobao P<sup>1</sup>.  
<sup>1</sup>Servicio de Dermatología; <sup>2</sup>Servicio de Anatomía Patológica. HU Infanta Leonor. Madrid.
- 19:10 **Discusión**
- 19:15 **Encefalitis refractaria: la clave está en la piel**  
Pablo Marino Castro García<sup>1</sup>, Aparicio Español G<sup>1</sup>, Guerra Amor Á<sup>1</sup>, Ferrer Fabrega B<sup>2</sup>, Castelví Robles J<sup>2</sup>, Cortés Hernández J<sup>3</sup>, Sandoval Moreno S<sup>3</sup>, Zabalza de Torres A<sup>4</sup>, Fonseca Hernández H<sup>4</sup>, García-Patos Briones V<sup>1</sup>.  
<sup>1</sup>Servicio Dermatología; <sup>2</sup>Servicio Anatomía Patológica; <sup>3</sup>Servicio Reumatología; <sup>4</sup>Servicio Neurología. HU Vall d’Hebron. Barcelona.
- 19:23 **Enfermedad granulomatosa necrotizante crónica como clave en el diagnóstico de inmunodeficiencia por déficit de TAP**  
María Ángeles Sirvent Sáez<sup>1</sup>, Jiménez Puñal L<sup>1</sup>, Alfonso Rosa CM<sup>2</sup>, Serrano Gotarredona A<sup>1</sup>, Lucena Soto JM<sup>3</sup>, García Morales I<sup>1</sup>, Ríos Martín JJ<sup>2</sup>, Moreno Ramírez D<sup>1</sup>.  
<sup>1</sup>Servicio de Dermatología Médico-quirúrgica y Venereología. HU Virgen Macarena. Sevilla; <sup>2</sup>Servicio de Anatomía Patológica. HU Virgen Macarena. Sevilla; <sup>3</sup>Servicio de Inmunología. HU Virgen del Rocío. Sevilla.
- 19:31 **Pengigoide ampolloso dishidrosiforme purpúrico, a propósito de un caso**  
Gemma María Jumilla Martínez, Martínez Rozas L, Méndez Valdés A, de Benito Mendieta S, Griffiths Acha J, de la Vega Ruiz D, Alonso Rodríguez I, Añíbarro Vega JM, Floristán Muruzábal MU, Castellanos González M, López Estebanz JL.  
HU Fundación Alcorcón. Alcorcón (Madrid).
- 19:39 **Dermatomiositis SAE-1: evolución y aprendizaje del caso**  
Daniel Ramos Rodríguez<sup>1</sup>, Mercader Salvans J<sup>1</sup>, Hernández León CN<sup>2</sup>, Quetglas Valenzuela M<sup>3</sup>, Sánchez Pérez H<sup>4</sup>, Santos e Silva Caldeira Marqués L<sup>1</sup>, Rodríguez Rodríguez RN<sup>2</sup>.  
<sup>1</sup>Servicio de Dermatología del Complejo Hospitalario Universitario de Canarias. Universidad de La Laguna. Tenerife; <sup>2</sup>Servicio de Anatomía Patológica; <sup>3</sup>Servicio de Dermatología; <sup>4</sup>Servicio de Reumatología. HU de Canarias. Sta. Cruz de Tenerife.
- 19:47 **Queilitis granulomatosa y enfermedad de Chron. Descripción de un caso con respuesta a upadacitinib**  
Miguel Quetglas Valenzuela<sup>1</sup>, Mercader Salvans J<sup>1</sup>, Sánchez Báez DJ<sup>1</sup>, Viciano Tarife A<sup>1</sup>, Hernández León CN<sup>2</sup>, Rodríguez Rodríguez RN<sup>2</sup>, Ramos Rodríguez D<sup>1</sup>.  
<sup>1</sup>Servicio de Dermatología; <sup>2</sup>Servicio de Anatomía Patológica. HU de Canarias. Sta. Cruz de Tenerife.
- 19:55 **Discusión**
- 20:00 **Fascitis eosinofílica: reporte de casos de un hospital de tercer nivel y revisión de la literatura**  
Pedro José Fernández Esparcia<sup>1</sup>, Ballester Martínez MA<sup>1</sup>, de la Puente Bujidos C<sup>2</sup>, García Villanueva MJ<sup>2</sup>, González García A<sup>3</sup>, Moreno García del Real C<sup>4</sup>, de las Heras Alonso ME<sup>1</sup>.  
<sup>1</sup>Servicio de Dermatología; <sup>2</sup>Servicio de Reumatología; <sup>3</sup>Servicio de Medicina Interna; <sup>4</sup>Servicio de Anatomía patológica. HU Ramón y Cajal. Madrid.
- 20:08 **Morfea profunda inducida por dupilumab: a propósito de un caso y revisión de nuevas opciones terapéuticas**  
Nerea Agesta Sánchez<sup>1</sup>, Lasa Elgezua O<sup>1</sup>, Atxutegi Ayesta X<sup>1</sup>, Velasco Benito V<sup>2</sup>, González de Echavarrí Pérez de Heredia C<sup>3</sup>.  
<sup>1</sup>Servicio de Dermatología, <sup>2</sup>Servicio de Anatomía Patológica, <sup>3</sup>Unidad de Enfermedades Autoinmunes Medicina Interna. HU Cruces. Barakaldo (Bizkaia).
- 20:16 **Descripción del fenotipo cutáneo en los pacientes con escleromiositis**  
Álvaro Guerra Amor<sup>1</sup>, Guillén del Castillo A<sup>2</sup>, Trallero Araguás E<sup>3</sup>, Gil Vila A<sup>2</sup>, Codina Clavaguera C<sup>2</sup>, Castro García PM<sup>1</sup>, Aparicio Español G<sup>1</sup>, Simeón Aznar CP<sup>2</sup>, Selva O’ Callaghan A<sup>2</sup> y García-Patos Briones V<sup>1</sup>.  
<sup>1</sup>Servicio de Dermatología; <sup>2</sup>Servicio de Medicina Interna; <sup>3</sup>Servicio de Reumatología. HU Vall d’Hebron. Barcelona.
- 20:24 **Discusión**
- 20:30 **Asamblea GEDEAS: Informe coordinadora y nuevos miembros**
- 21:00 **CLAUSURA**



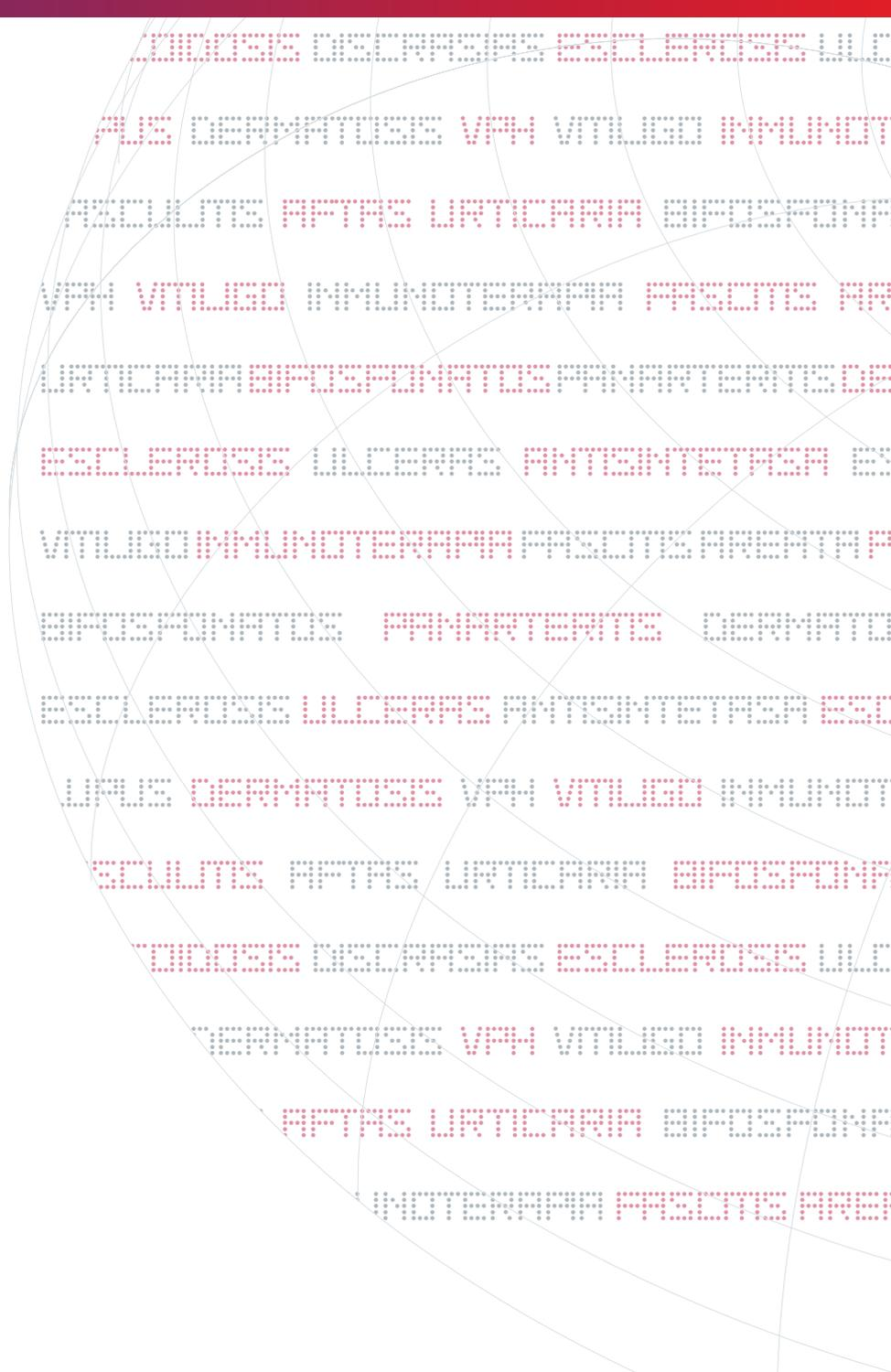

ACADEMIA ESPAÑOLA  
DE DERMATOLOGÍA  
Y VENEREOLÓGIA



Patrocinado por:



SECRETARÍA TÉCNICA: LOKI & DIMAS. AVDA. CERRO DEL ÁGUILA, 3. PLANTA 1ª - 2B3. 28703 SAN SEBASTIÁN DE LOS REYES - MADRID.

TLFNO: 915 061 778 / FAX: 915 061 779 / LOKI5@LOKIDIMAS.COM / WWW.LOKIDIMAS.COM